

CERVICOBRACHIALGIE, CERVICAAL OF NIET?

DR. B. JENNES
FYSISCHE GENEESKUNDE & REVALIDATIE

Wetenschappelijke raad 27-4-2017
ZOL, Genk

Gerefereerde pijn

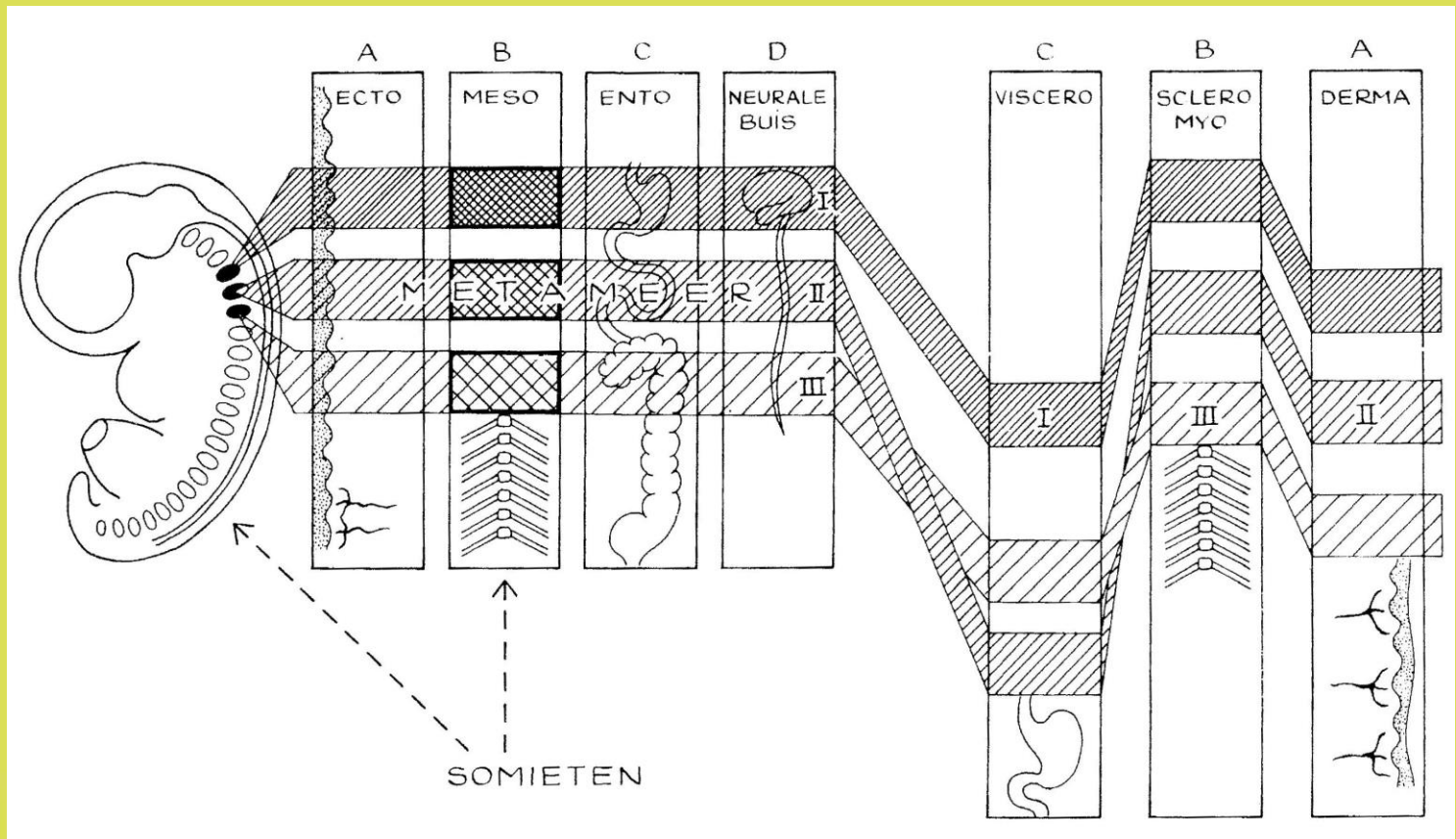

Segmentale relatie

Figuur 4.6

Het menselijk lichaam in
dermatomen volgens
Kandel (1991).

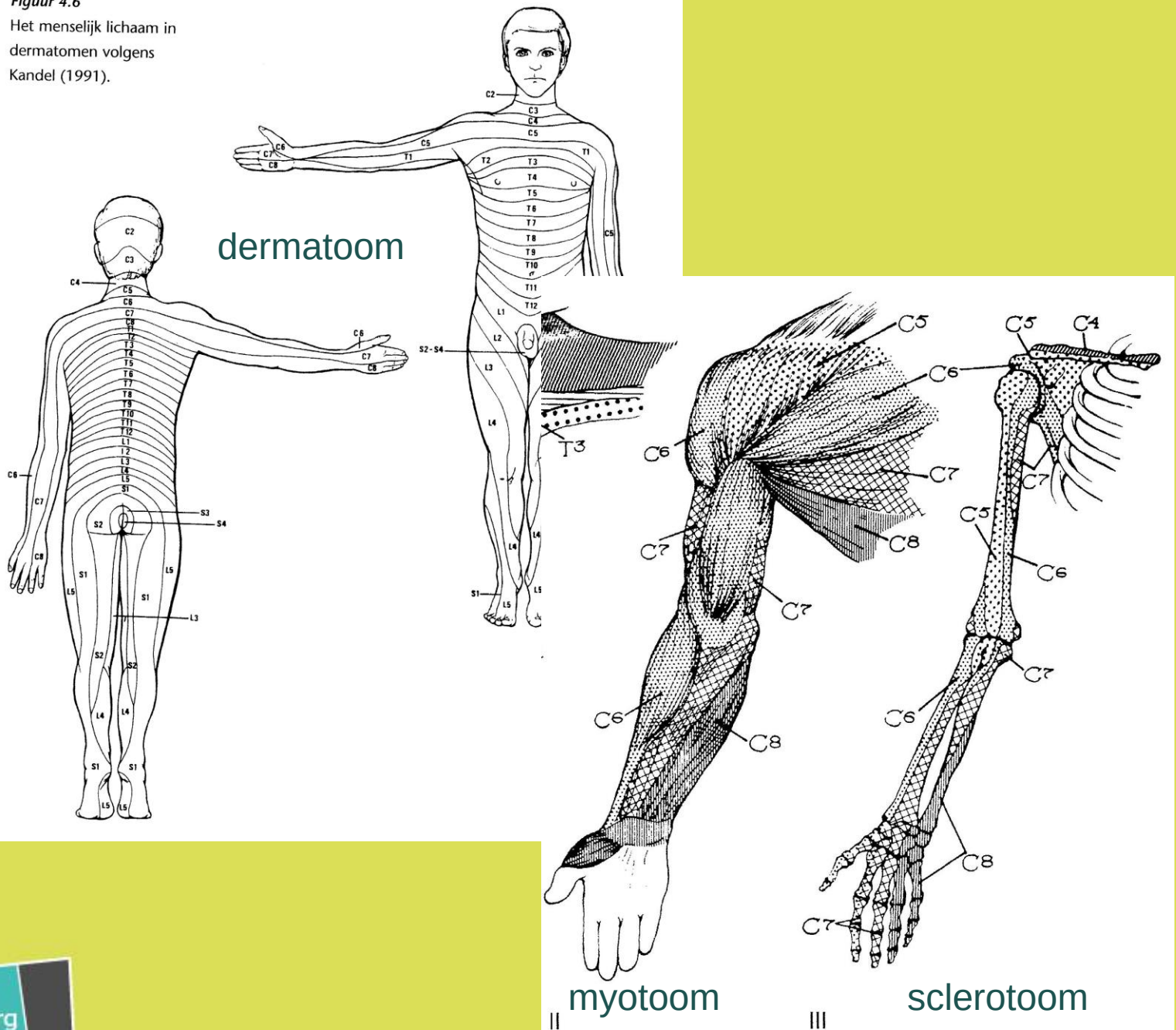

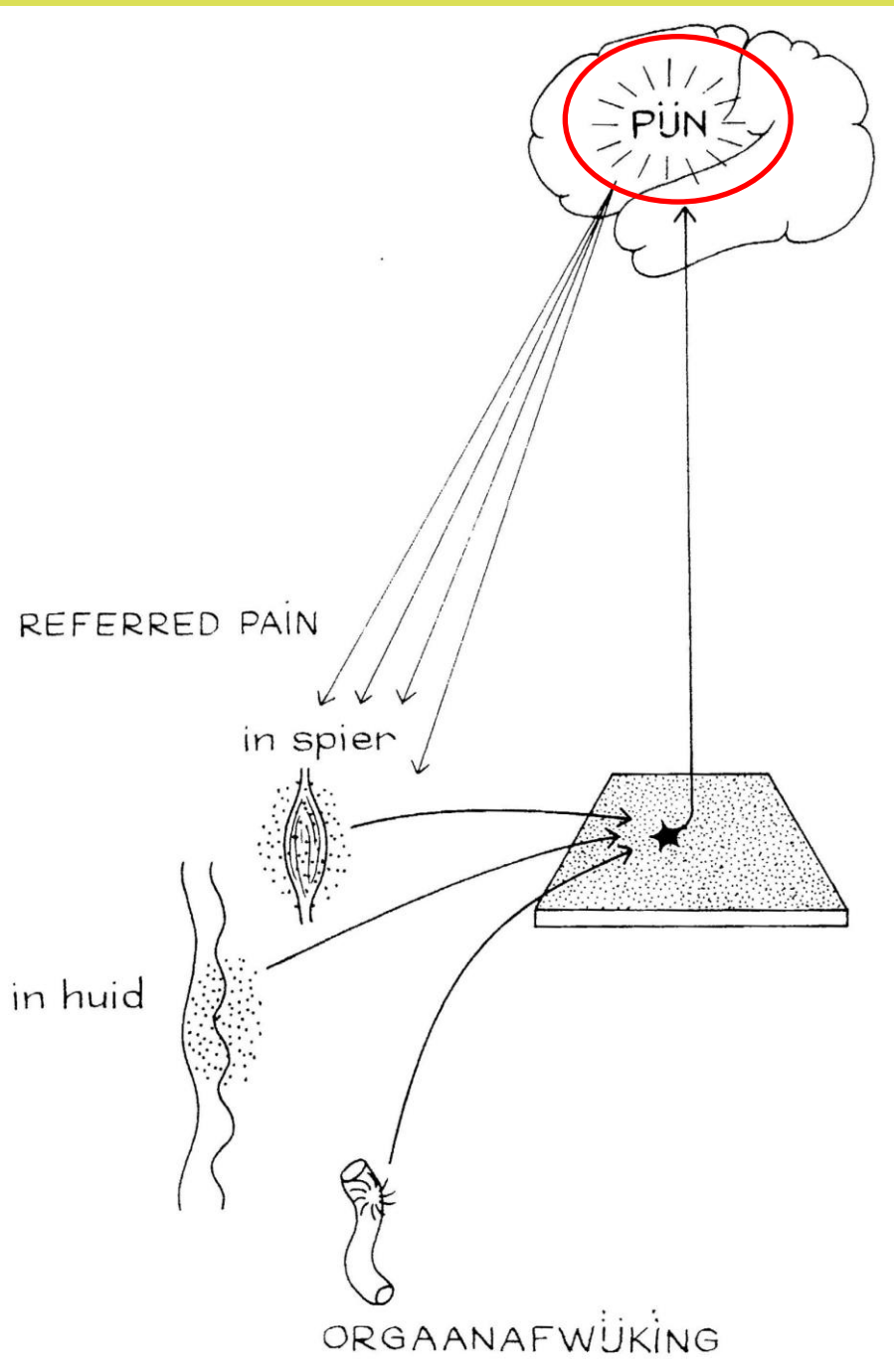

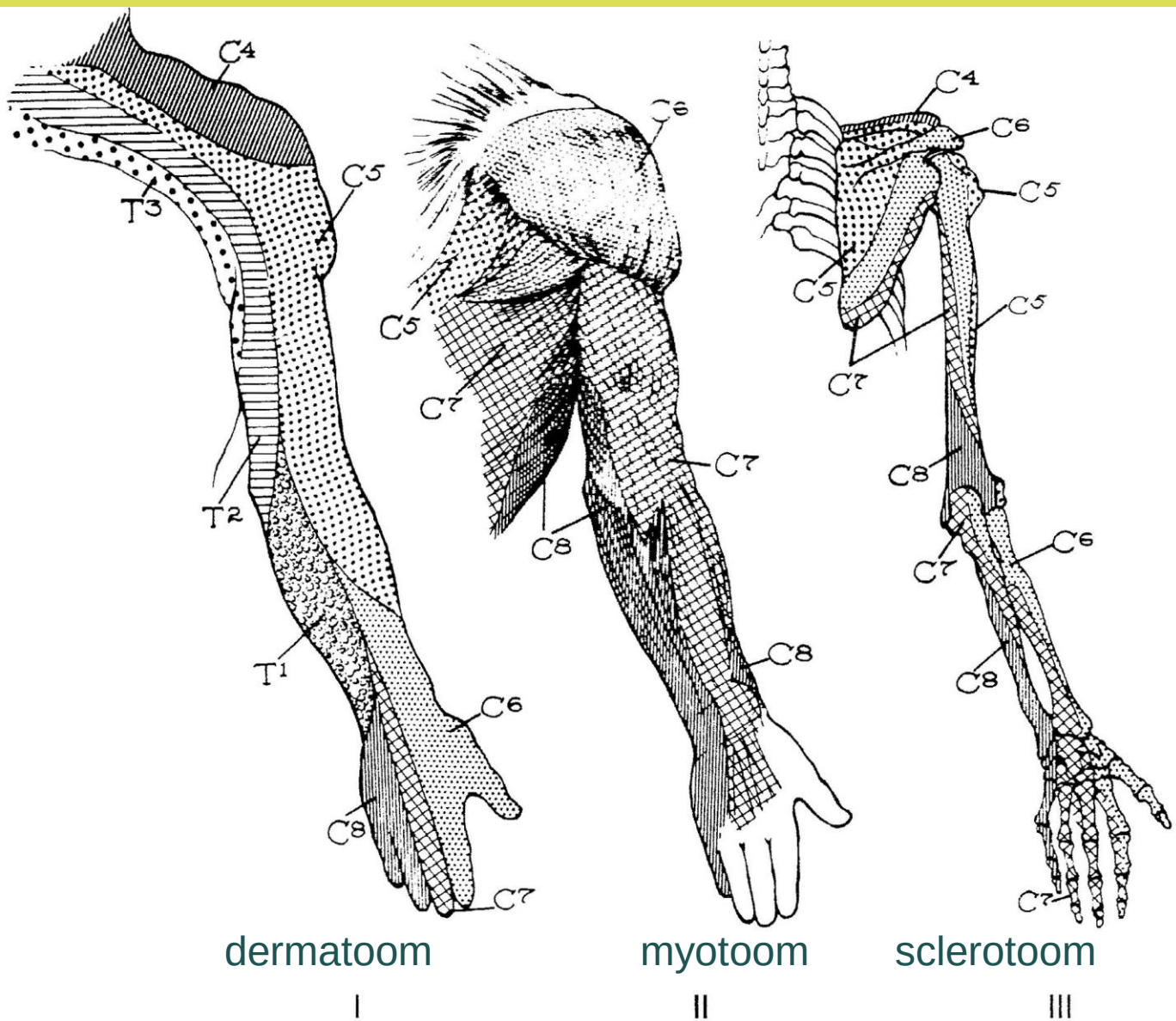

Casus

- Cervicobrachialgie links met uitstraling tot duim en wijsvinger
- Klinisch onderzoek:
 - Gevoelige nekmobiliteit
 - Klinisch neurologisch in orde
 - Drukpijn m.trapezius links



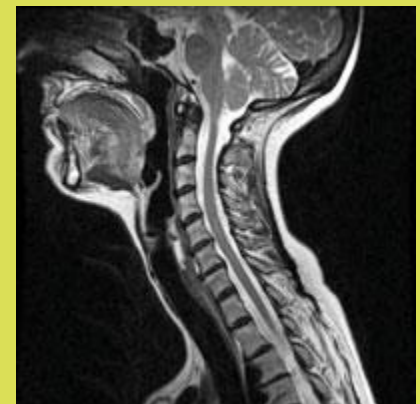

Casus

- Bewegingsbeperking linker schouder
- Klinisch onderzoek:
 - Capsulair patroon linker schouder
- Rx/echo linker schouder: normaal

Frozen shoulder

- Incidentie: 3-5%
- 40-60j
- 14-20% bilateraal
- Associatie met diabetes mellitus
- Inflammatie -> fibrotische fase
- (vaak) goede prognose

Frozen shoulder

- Kinesithérapie
- Corticosteroïden: intra-articulair, po
- Distentie arthrografie (hydrodilatatatie)
- Mobilisatie onder anesthesie
- Arthroscopische release kapsel



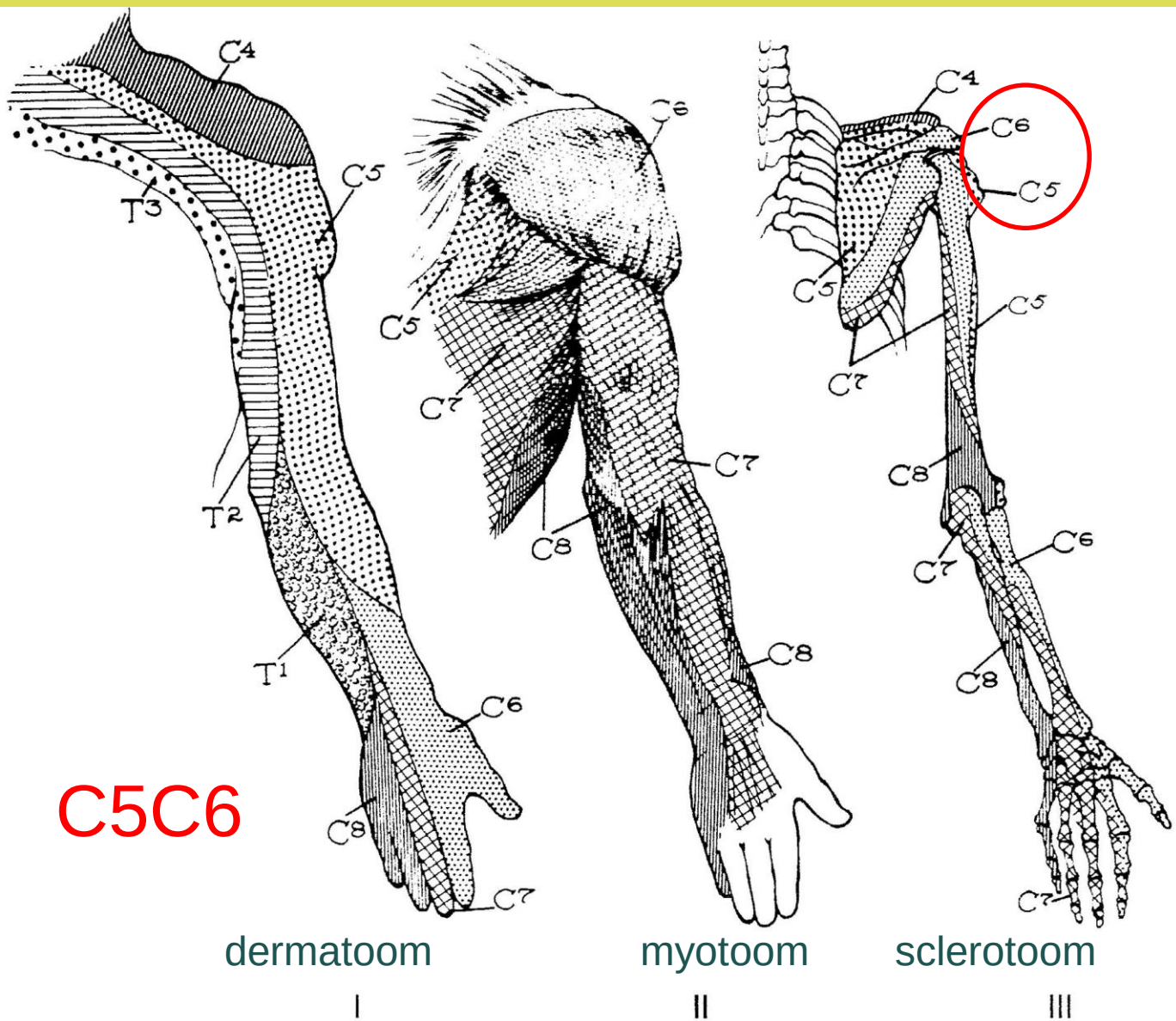

Casus

- Cervicobrachialgie links met uitstraling tot pink en ringvinger
- Klinisch onderzoek:
 - Gevoelige nekmobiliteit
 - Klinisch neurologisch in orde
 - Drukpijn m.trapezius links



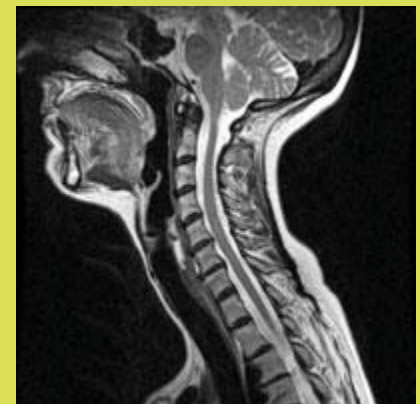

Casus

- Aggraverende factoren:
 - langdurende bovenhoofdse arbeid
 - dragen van gewichten
- Klinisch onderzoek:
 - Roos test
 - Adson test

Thoracic outlet syndrome

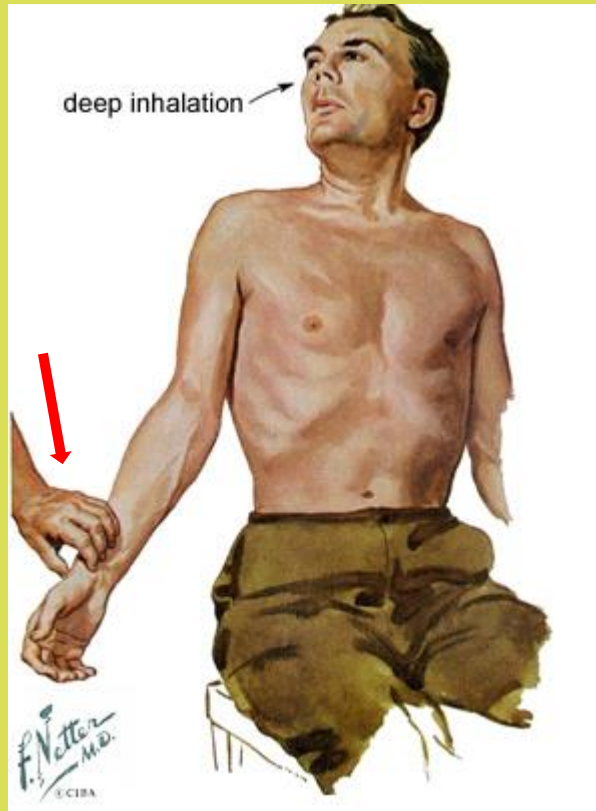

Adson



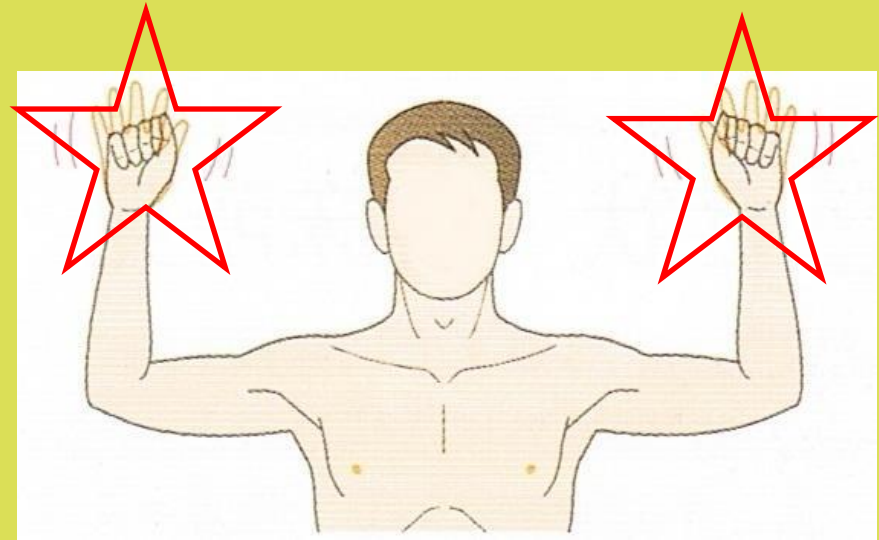

Roos

Thoracic Outlet Syndrome



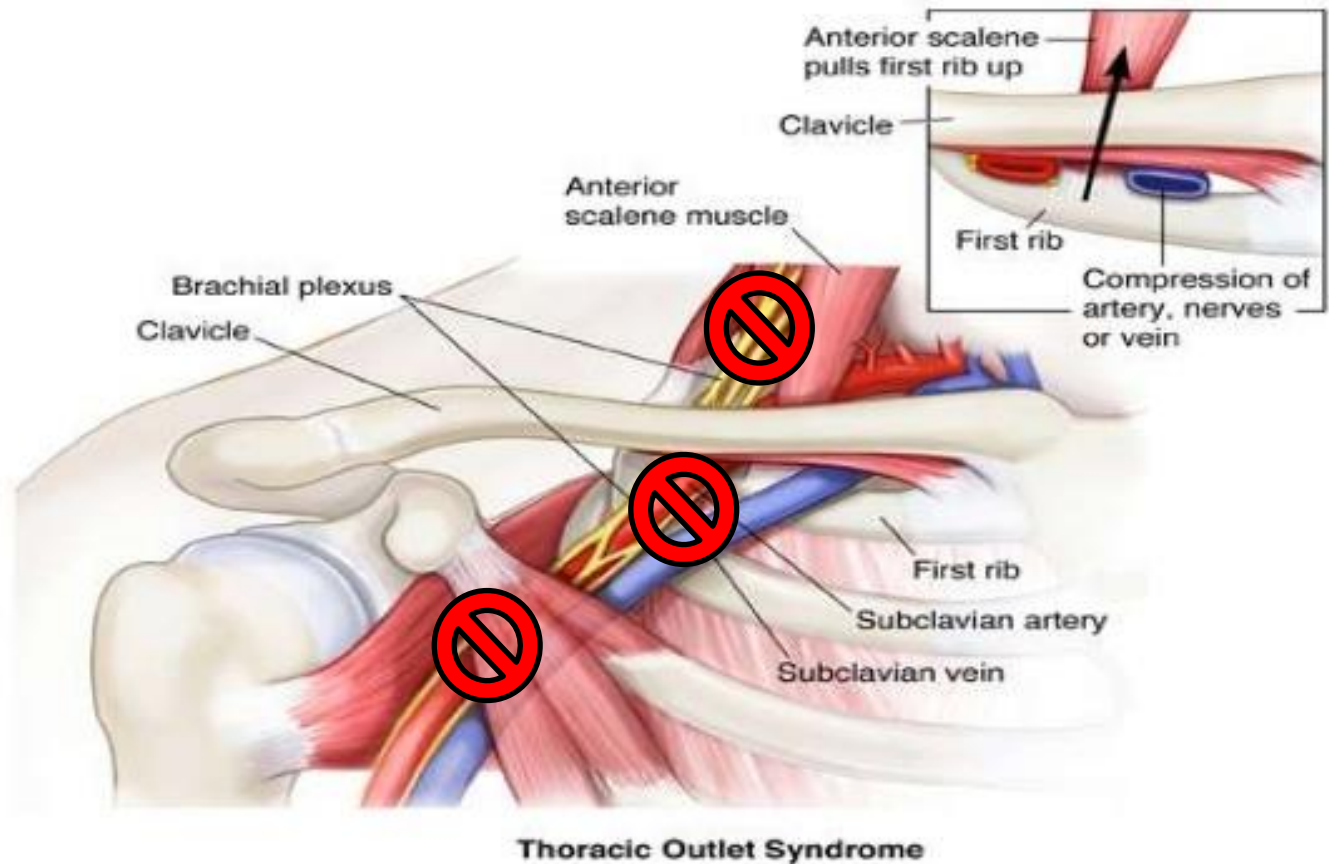

Zenuwen en bloedvaten

Thoracic outlet syndroom

- Neurogene TOS:
 - 90-97%
 - 85%: geen anatomische oorzaak
 - Houding!
- Vasculaire TOS:
 - 5-10%
 - Veneus
 - Arterieel: zz

Thoracic outlet syndroom

- Initiele aanpak = conservatief
 - Kinesithherapie
 - Houdingscorrectie
 - Stretchen verkorte musculatuur
 - Stabilisatie schoudergordel
- cave:
 - Trombo-embolie
 - Acute/chronische vasculaire insufficiëntie
 - Progressieve neurologische uitval



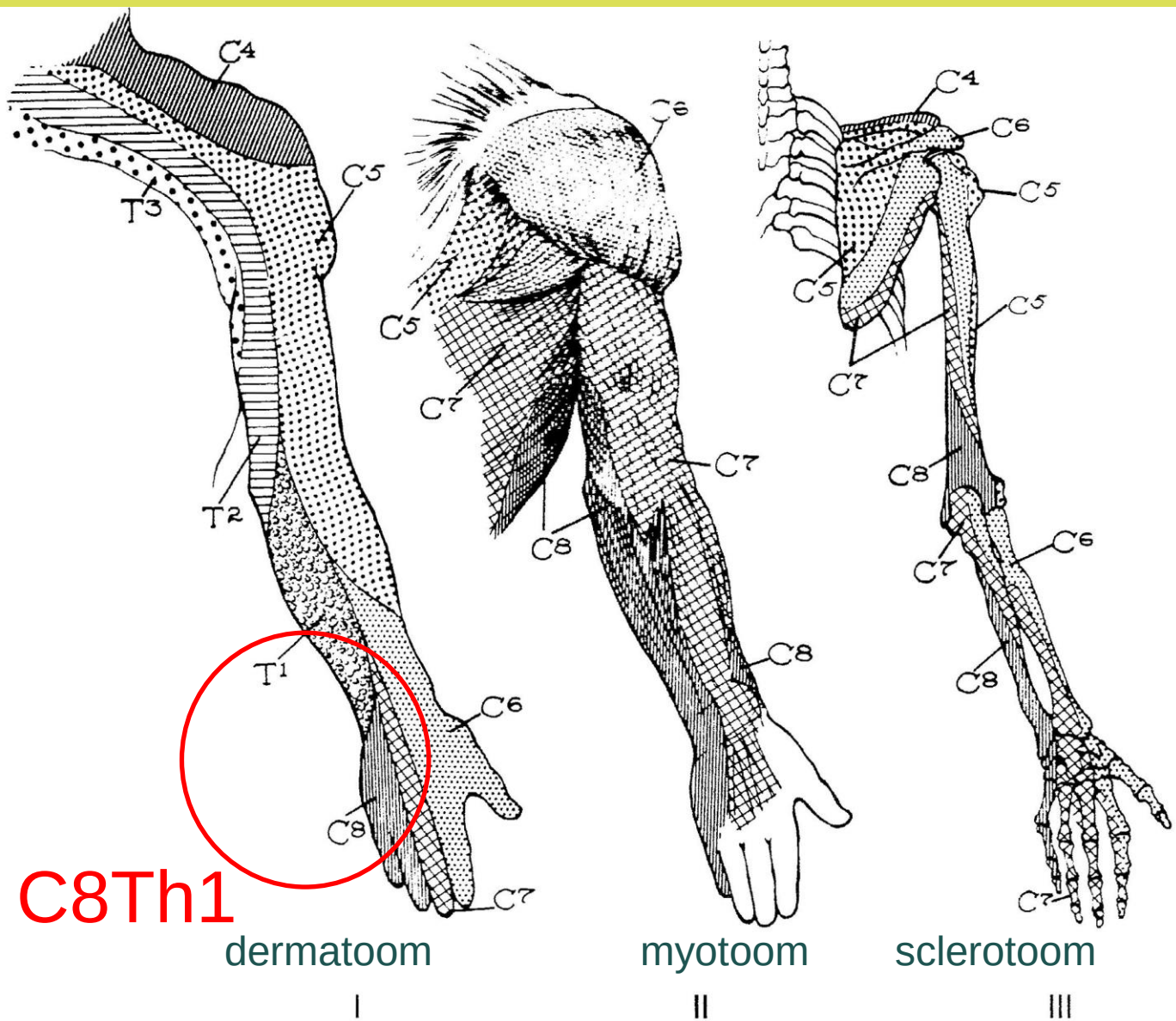

supraspinatustendinopathie

CRPS

bicepspeesstendinopathie

SLAP-lesion

lymfoedeem

n.ulnaris

pancoasttumor

Cervicale discushernia

omartrose

bicepspeesstendinopathie

Herpes zoster radiculopathie

Vragen?